



Dyract[®] AP

Cas clinique classe III



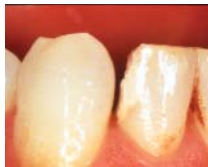

Caries de classe III



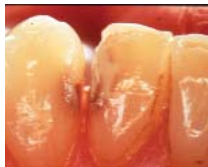

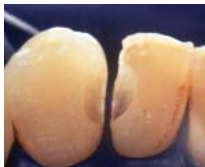

Préparation des cavités



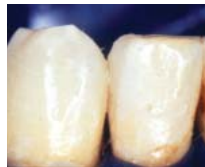

Restauration avec Dyract AP après application du Prime&Bond NT



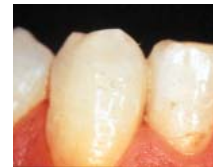

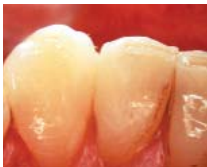

Résultat final

Cas clinique classe V



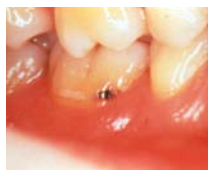

Carie de collet



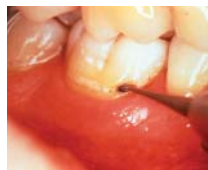

Préparation de la cavité



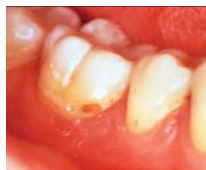

Application du Prime&Bond NT



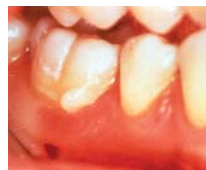

Mise en place du Dyract AP



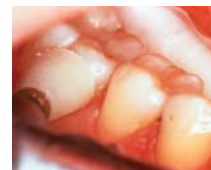

Finition après polymérisation



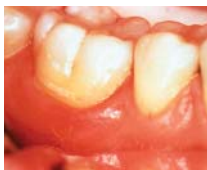

Restauration terminée

DENTSPLY

Source d'inspiration et d'action