

Laddec

Greffon osseux

Comblement d'une cavité kystique avec LADDEC
Cas clinique réalisé par le DR LE TOUX



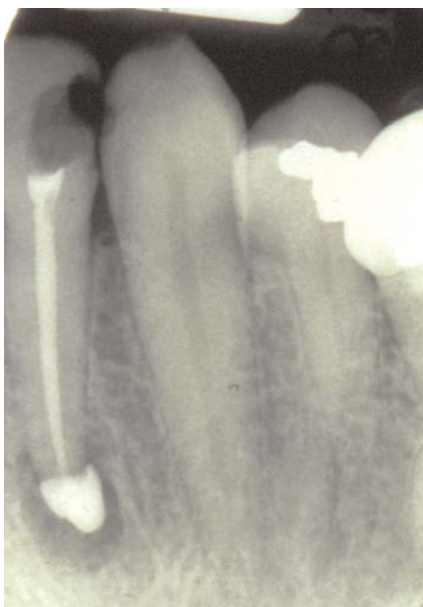

Radio-pre opératoire



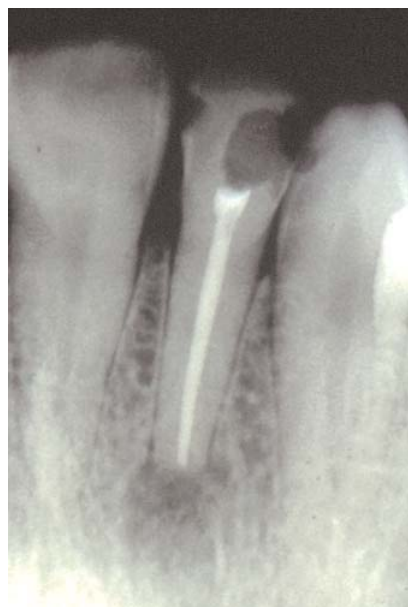

Radio-post opératoire



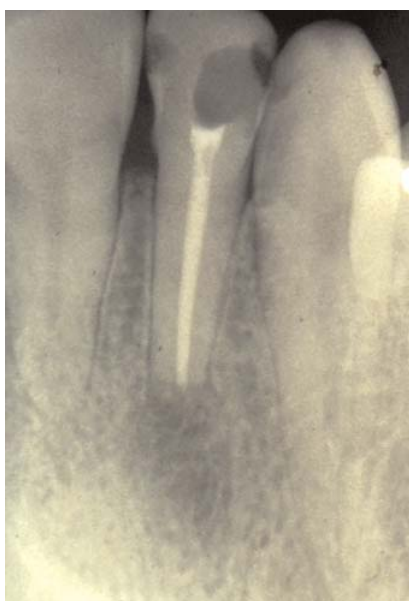

Controle à 6 mois

DENTSPLY

Source d'inspiration et d'action